

# ¿PODRÍAS VERME UNA “PLACA”? EL RARO SÍNDROME DE PELLEGRINI-STIEDA

Alvarez Alvarez, S; García Espasandín, K; García Sanchez, P; Fernández Somiedo, I; Junquera Mendez, C.  
Hospital Universitario Central de Asturias

## GONALGIA ATRAUMÁTICA

- ❖ Varón 54 años
- ❖ Politraumatismo por tráfico en 1984.
- ❖ **TCE severo:**
  - Tetraparesia espástica
  - Demencia secundaria

**TDABVD**

## EXPLORACIÓN FÍSICA

- Tumefacción
- Dolor
- BLOQUEO FLEXO-EXTENSIÓN

## RADIOGRAFÍA SIMPLE

OSIFICACIÓN ANQUILOSANTE CARA INTERNA RODILLA

... y ¿¿ esto QUÉ ES ??

## **SÍNDROME DE PELLEGRINI-STIEDA**

- ❖ VARONES 25-40 años
- ❖ TRAUMATISMO ARTICULAR
- ❖ LESIÓN MEDULAR /CEREBRAL

Rx sin clínica:  
**SIGNO DE P-S**

Rx + clínica:  
**ENFERMEDAD De P-S**



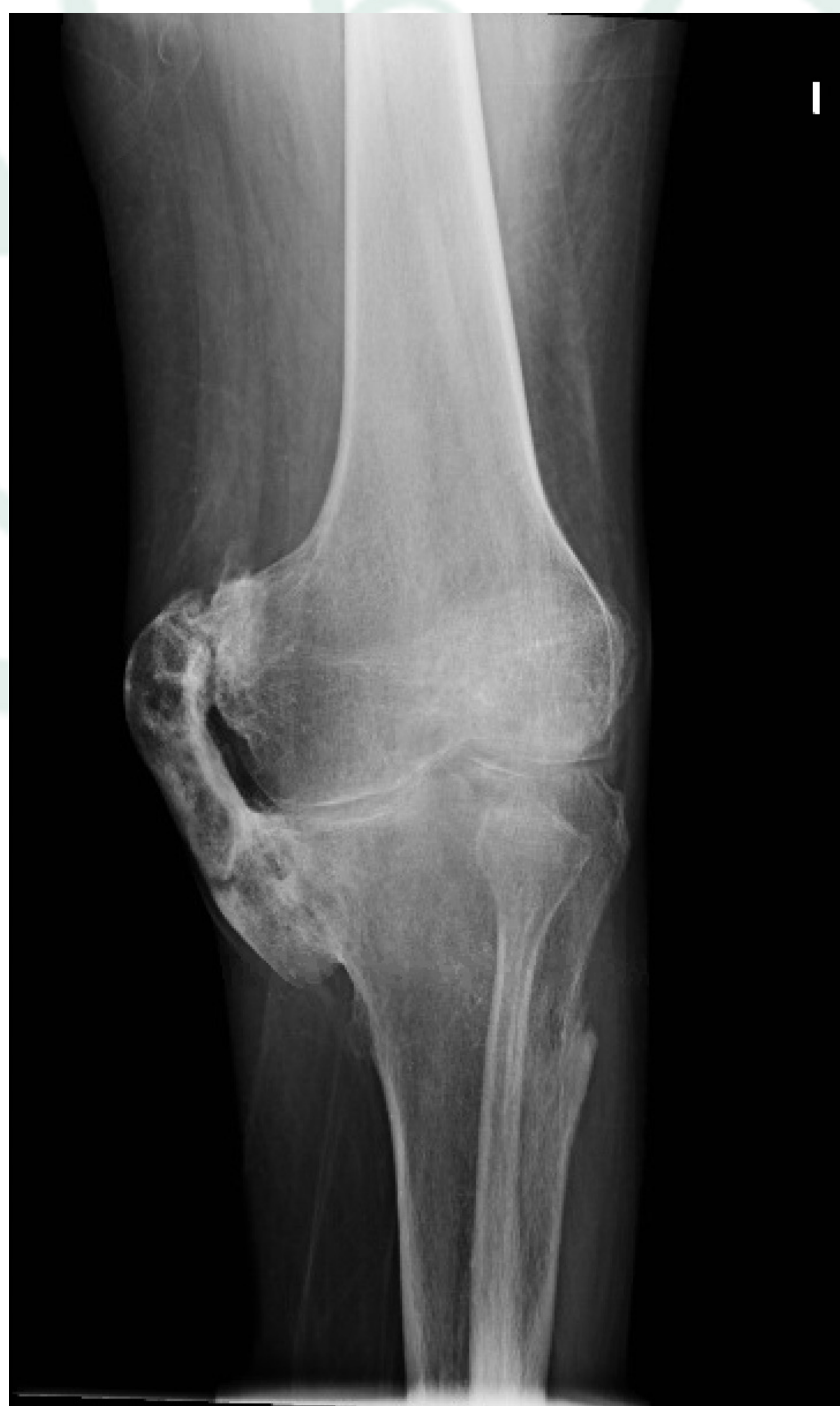

**OSIFICACIÓN LIGAMENTO COLATERAL INTERNO**

**ANQUILOSIS ARTICULAR**



## FORMAS LEVES

- ✓ Rehabilitación +
- ✓ Infiltración corticoide +
- ✓ AINEs orales

¿¿ TRATAMIENTO??

## FORMAS GRAVES

- ✓ Exéresis quirúrgica

